Preparaten voor AIOS cursus cx cytologie 25 april 2017: voor docenten.

		Leeftijd	Uitslag	Leermoment	Uitgeboekt
  01. C17-1760 I	1. C17-1760	30 met mirena	86112	Uitgerijpt. Geén cylinder of sq metaplasie. Geen actino!	Pap 1
  02. CX16-845 -	2. CX16-845	28	16111	granulocyten.	Pap 1
 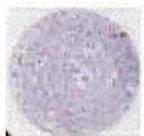 03. CX16-795 -	3. CX16-795	40	44111	Candida. Vurig. Shashliks!	Pap 1
  04. CX16-185 -	4. CX16-185	25	76111	Sqme + cyl+ endometrium	Pap 1
  05. CX16-932 -	5. CX16-932	59	16121	Atrofie. Letroxifen. abn bloedverlies. mammaca..	Pap 1
  06. CX16-1608 -	6. CX16-1608	68	56121	Atrofie Abn portio. E23. Geen Fu.	Pap 1
  07. CX16-1100 -	7. CX16-1100	22	46211	Ook Kernvergroting, hyperchromasie Pap 2. Parakeratose. koilo neg.	Pap 2 (de lastige grens met pap 1)
 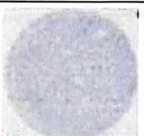 09. CX15-1442 -	9. CX15-1442	23	46211	Contactbloedingen. P2. hr HPV pos. Er volgde een onnodig biopt. FU: gb.	Pap 2 (lastige grens met pap 1)
 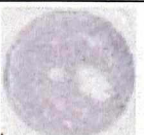 10. C17-798 - 2	10. C17-798	66 (??)	41211	Zeer uitgerijpt. Veel koilocytose maar niet echt. NB HrHPV: negatief!	Pap 2.
 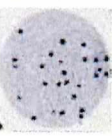 11a. CX16-391 -	11a. CX16-391	29	43311	Rommelig. Repair achtige P3. hrHPV+.	Pap 2
  11b. CX16-1321	11b. CX16-1321	29 + 6 mnd	46211	FU. Nog steeds Kernvergroting Dan Histo: ..	Pap 2 (FU: CIN 0)

  12. CX16-1595 -	12.Cx15-1595	31 (mooi)	41211	Minimaal koilo. Ook sq meta met rode puntjes. Geen FU yet. hrHPV pos.	Pap 2
  13. CX15-472 - 2	13. CX15-472	34 (heeft IUD)	47411	Ook actinomyces. Mooi crumpe nucleï. FU ; Cln1.	Pap 3a1
  14a. CX16-1274 -	14a. CX16-1274	33	46511	Losse squames. blauwe groep op ZO. Overwegend p4 vlg EWI. FU: h16-29361. CIN3.	Pap 3a2
  14b. H16-29361;	14b H16-29361	Histo!			
  15. CX16-1255	15. CX16-1255	23	46611	Vrijwel geen koilo! wel hrHPVpos. Schoon prep maat stampvol afwijking. FU : cin3	Pap 3b
  16. CX16-967 -	16. CX16-967	33	46611	Tricky koilo met overprojectie. Dus eerder P5 dan P6CIN2-3 in FU.	Pap 3b
  17. CX16-966 - ;	17. XC16-966	48	46611 (of P8	CIN3 in FU. Diathese! Oranje cellen.	Pap 4
  18. CX16-1146	18. CX16-1146	23	46114 hr NEG!	Heel veel cylinder. Bijna soort rosette! stapeling. Komt niets uit!	Pap 3a1 obv C4
  19. CX16-75 - 2	19. CX16-075	38	46171 hrNEG	Tub metaplasia en ballen in een netje. Ernstige endometrium afw	Pap 4 (A7)
 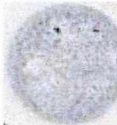 20. CX14-694 - 2	20. CX14-694	42	46411 vooral verhoorn end	Veel plaveisel> wat is dit → VIN3!	Pap 3a1. De bron was niet alleen de cervix